PRUEBA TALLER CLÍNICO PATOLOGIA II

Varón 52 años, hipertenso. Hallazgo clínico.

CASO 1



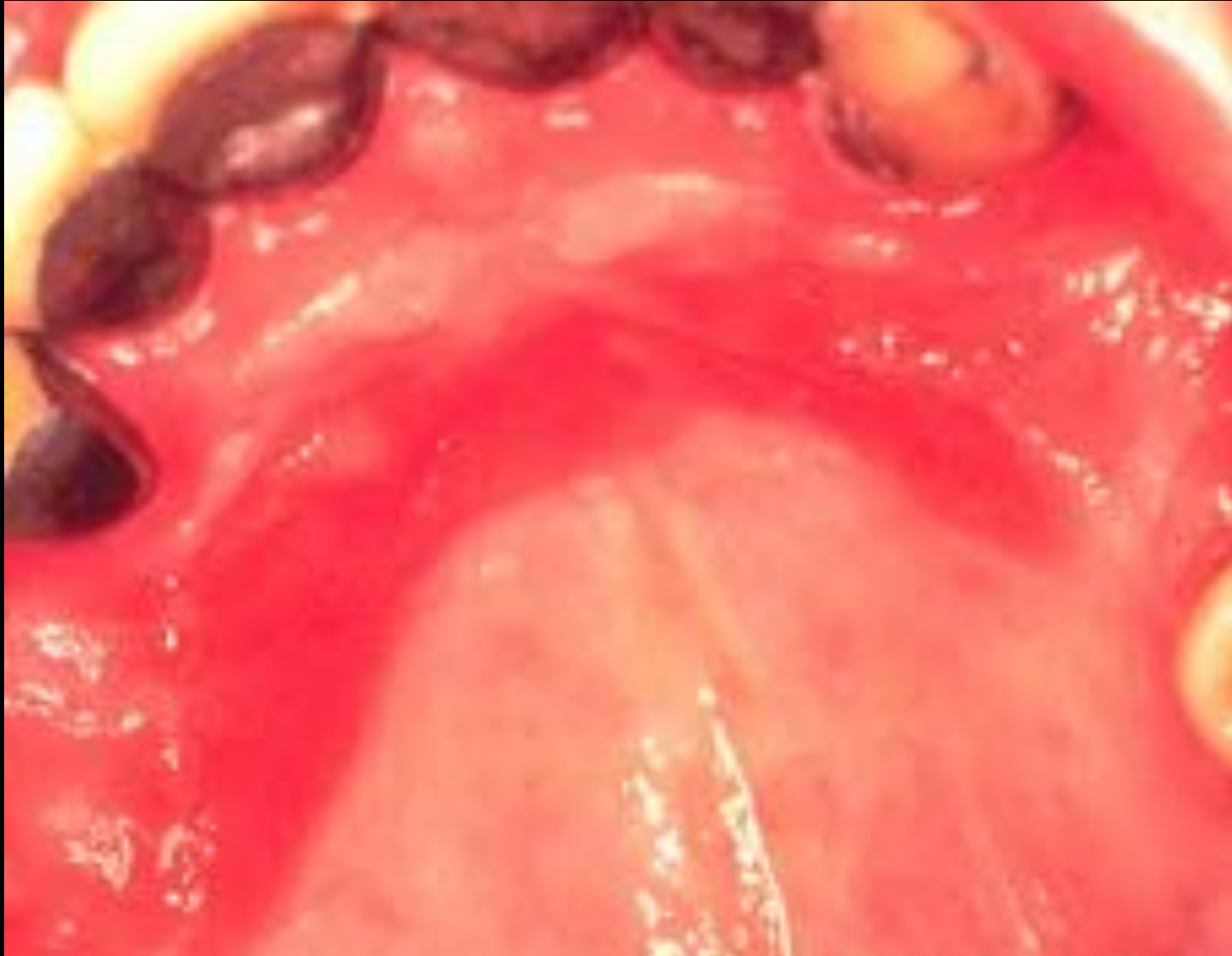

Varón 41 años. Molesta por mal aspecto. Asintomática, 1 año de evolución.

CASO 2



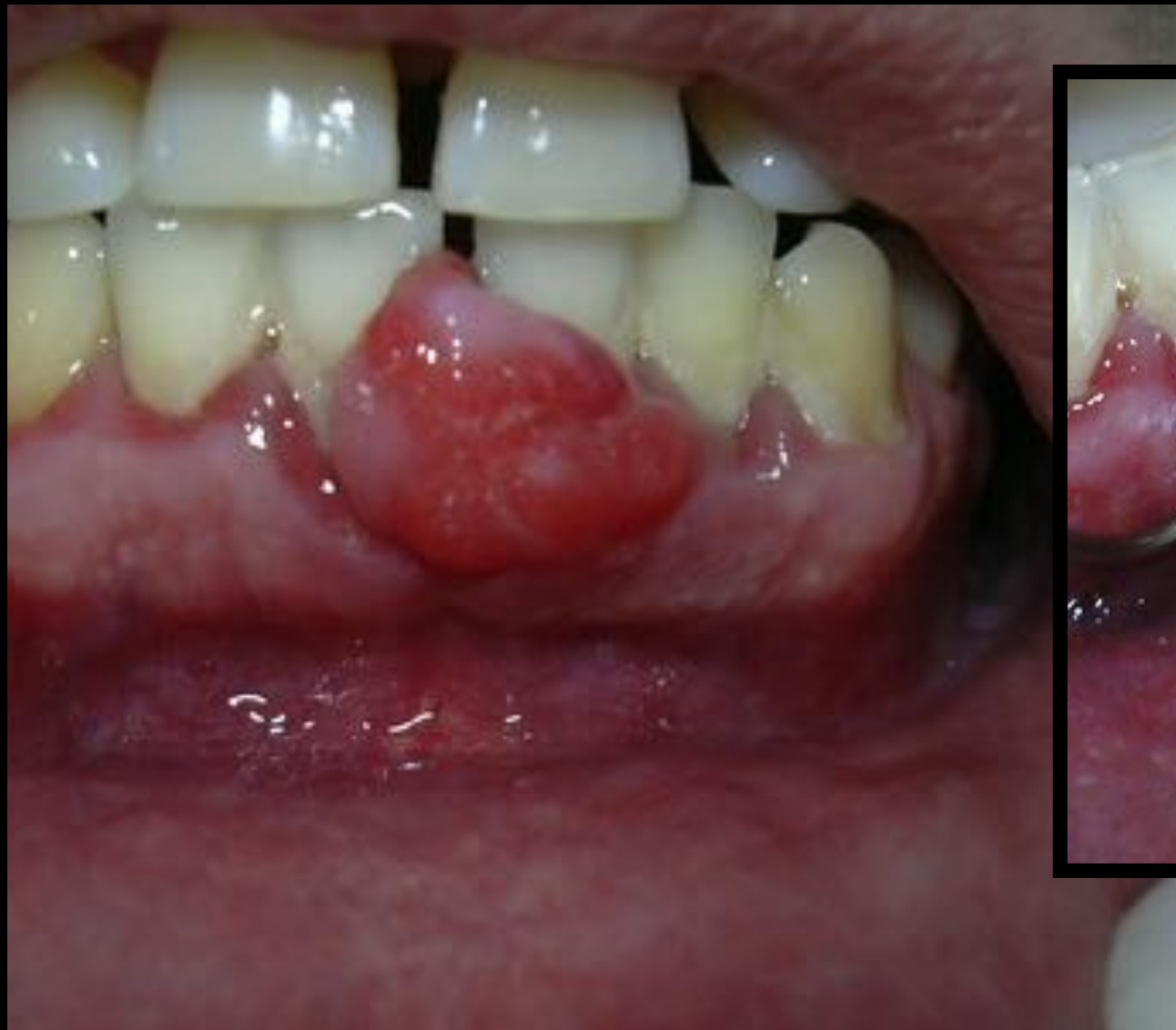

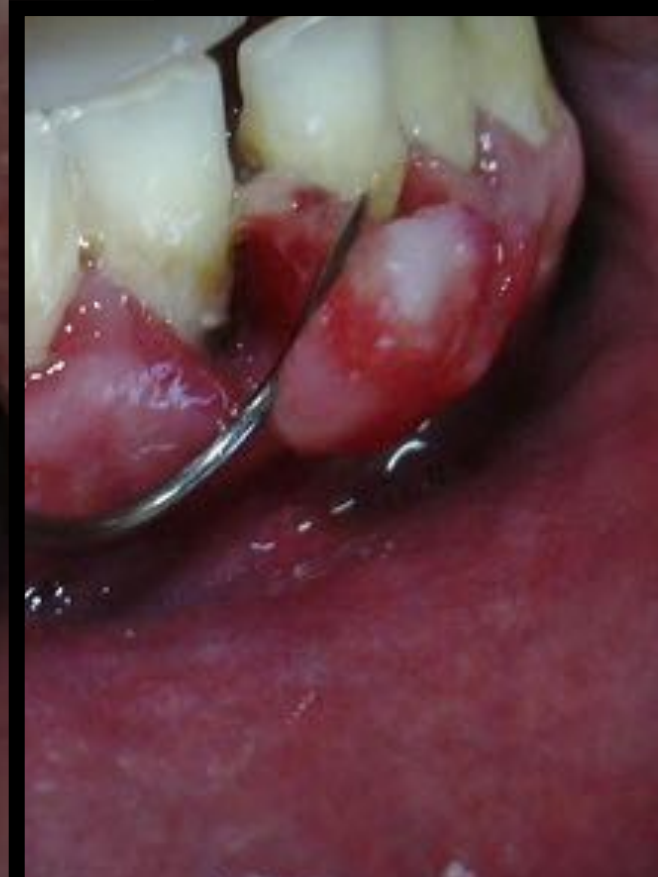

Mujer, 34 años. Lesión asintomática, 8 años en control, sin cambios.

CASO 3



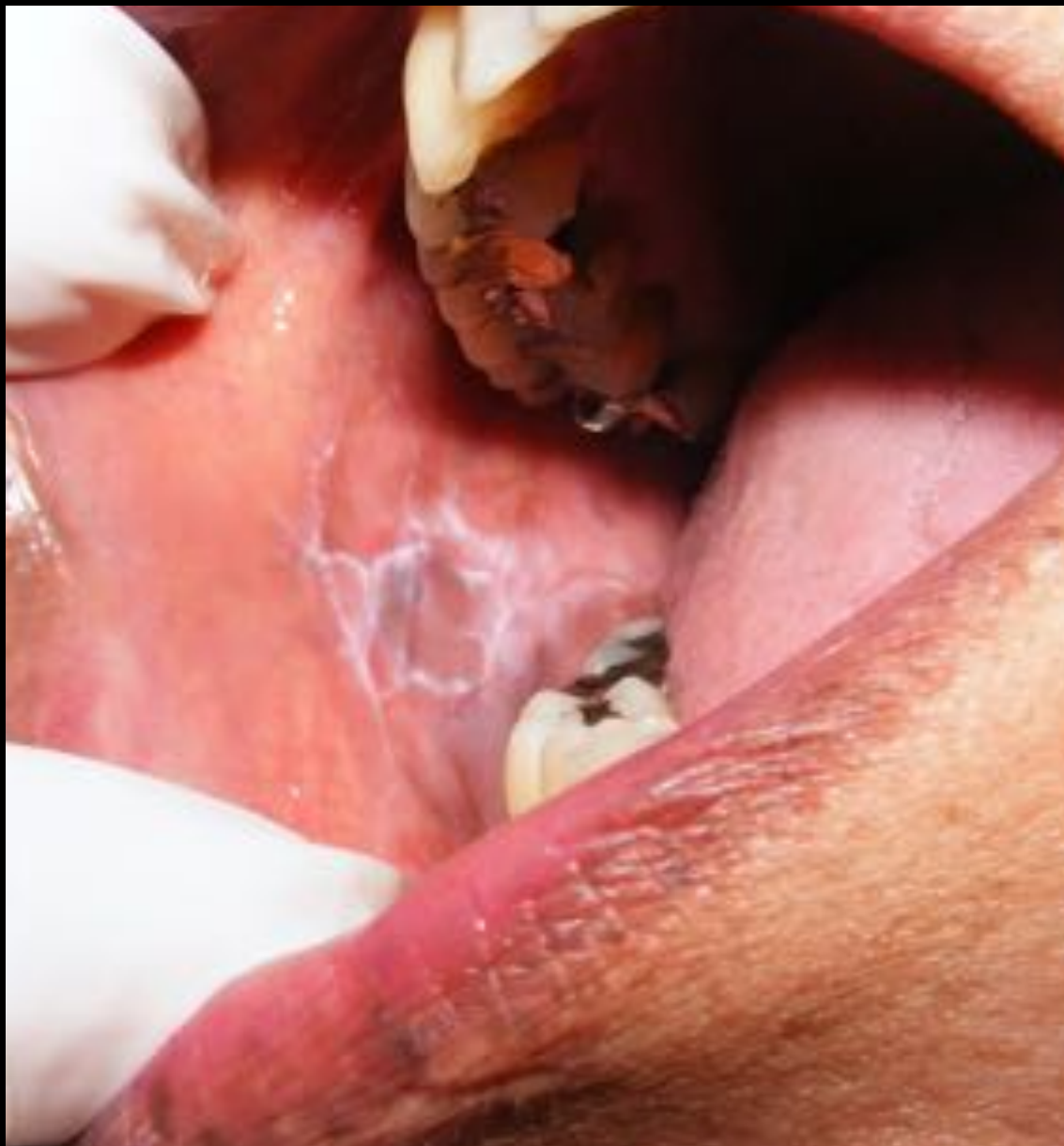

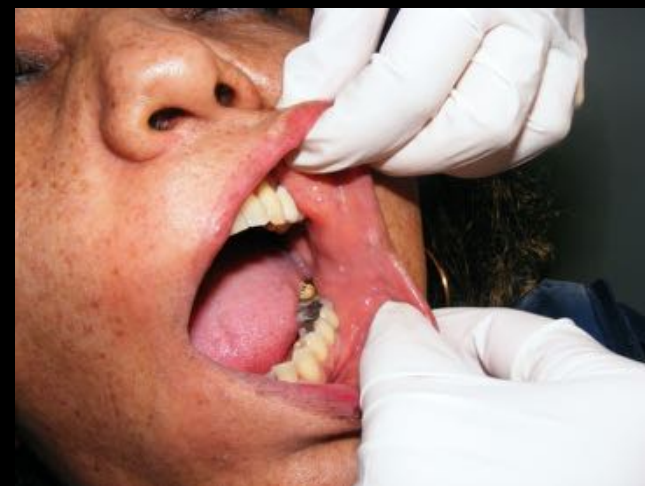

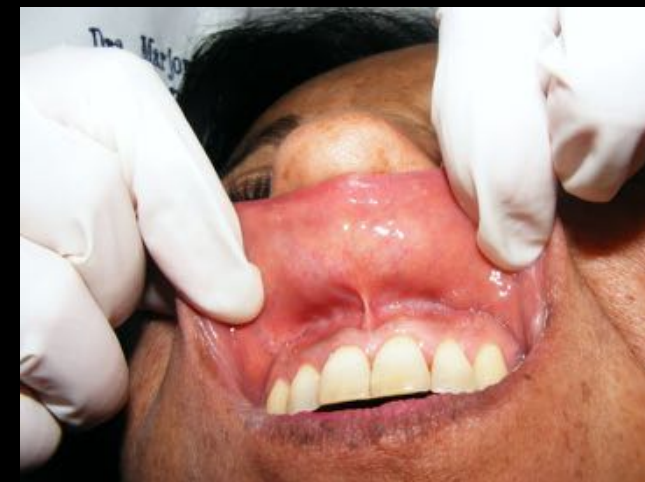

Mujer 65 años. Diabética. Hallazgo clínico, asintomático.

CASO 4



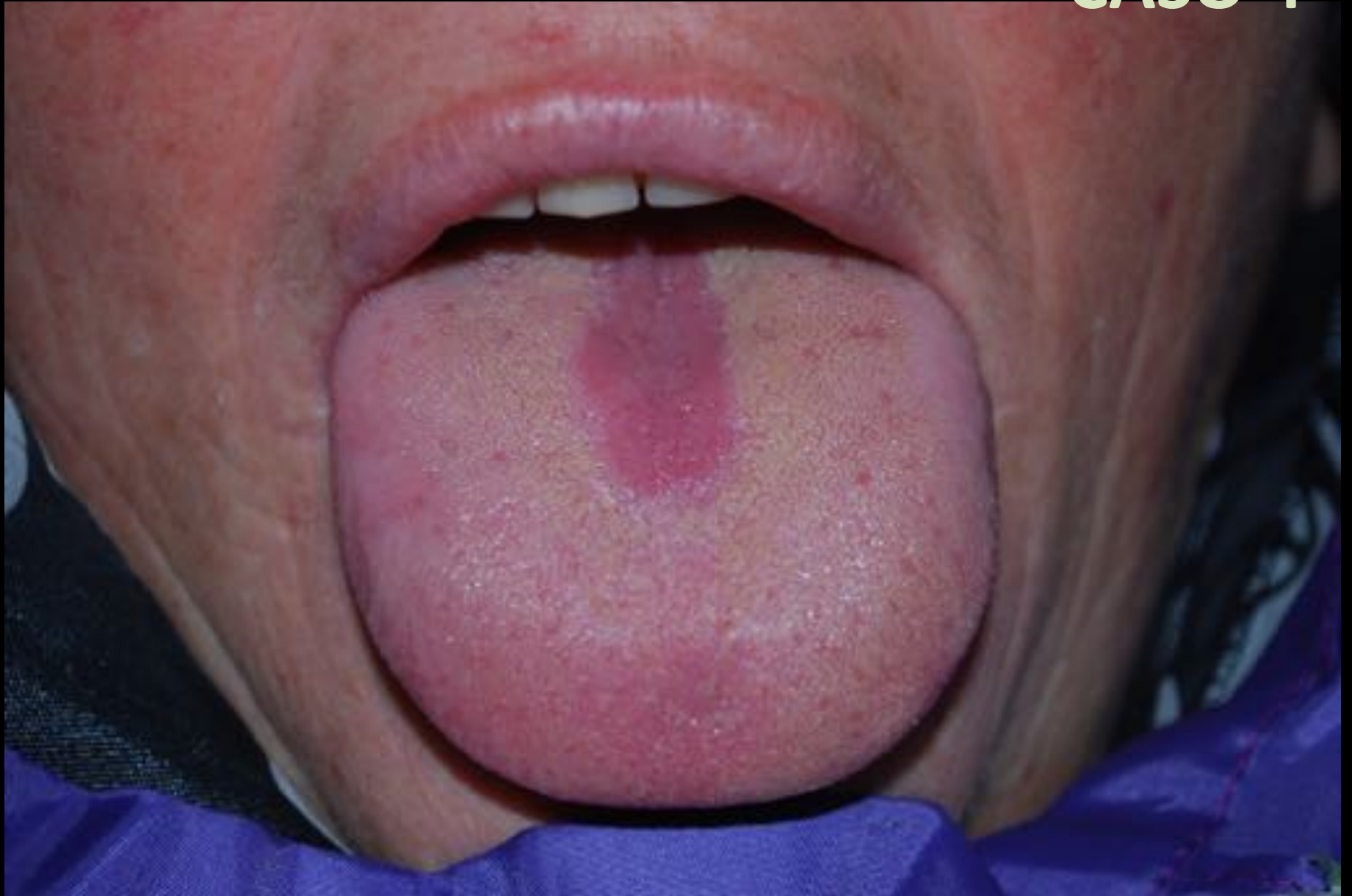

43 años, femenino, asintomática, VIH +

CASO 5



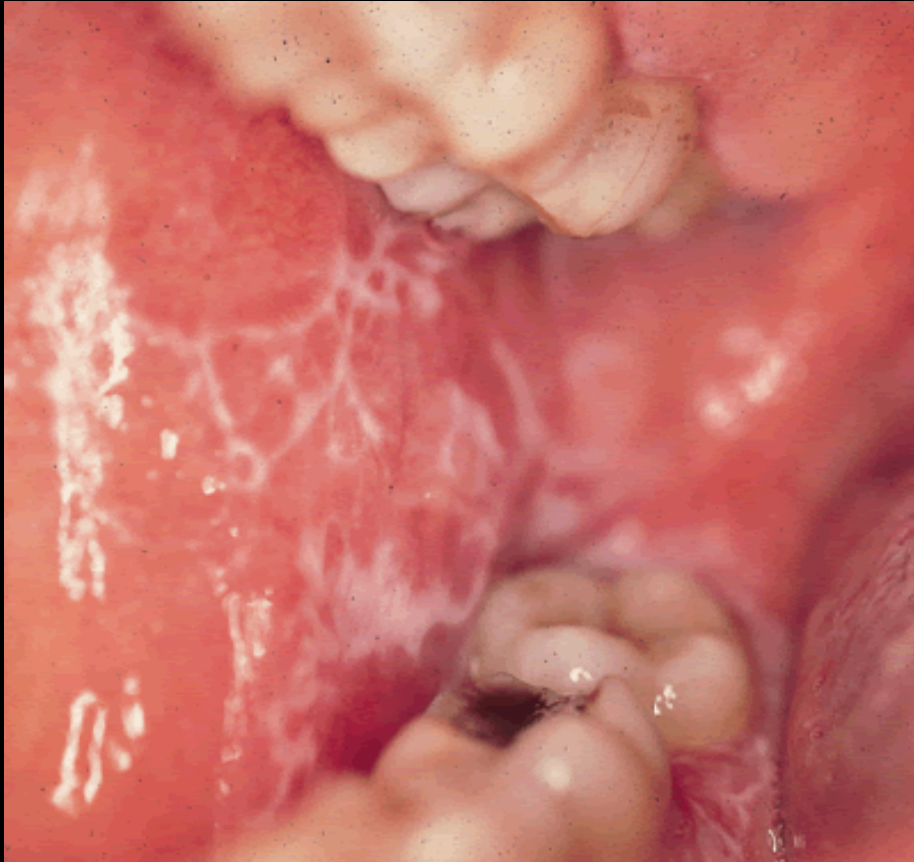

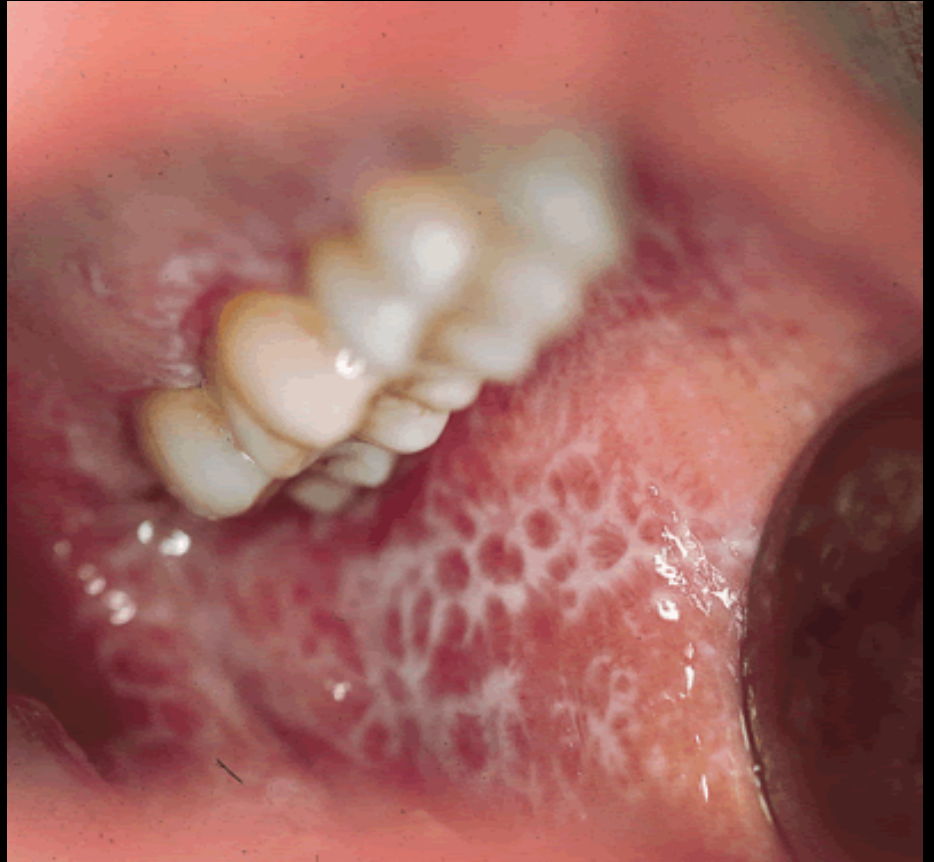

Varón 52 años, hipertenso. Hallazgo clínico asintomático.

CASO 6



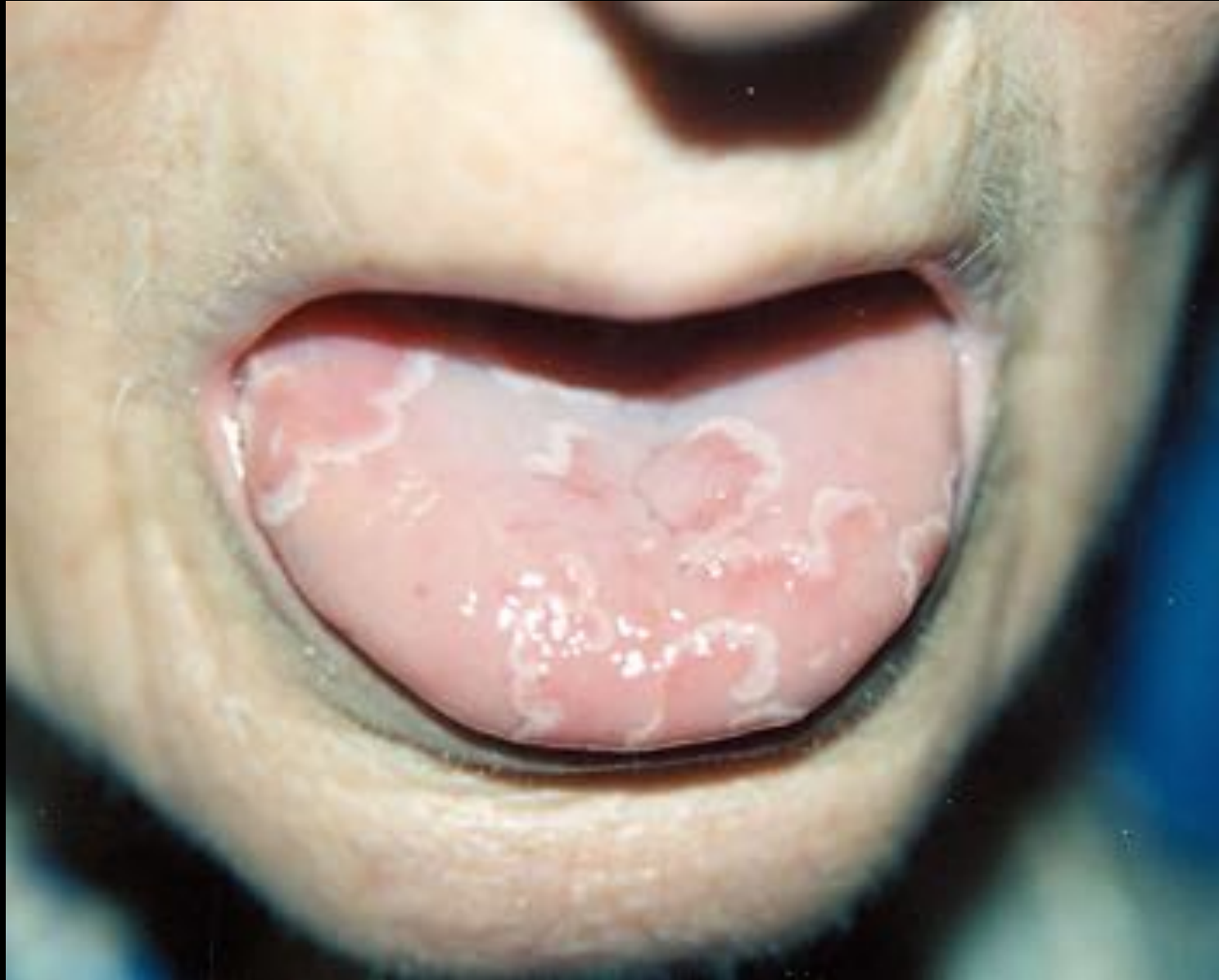

Mujer 67 años. 5 años de evolución. Ardor y dificultad para comer, beber y hablar.

CASO 7



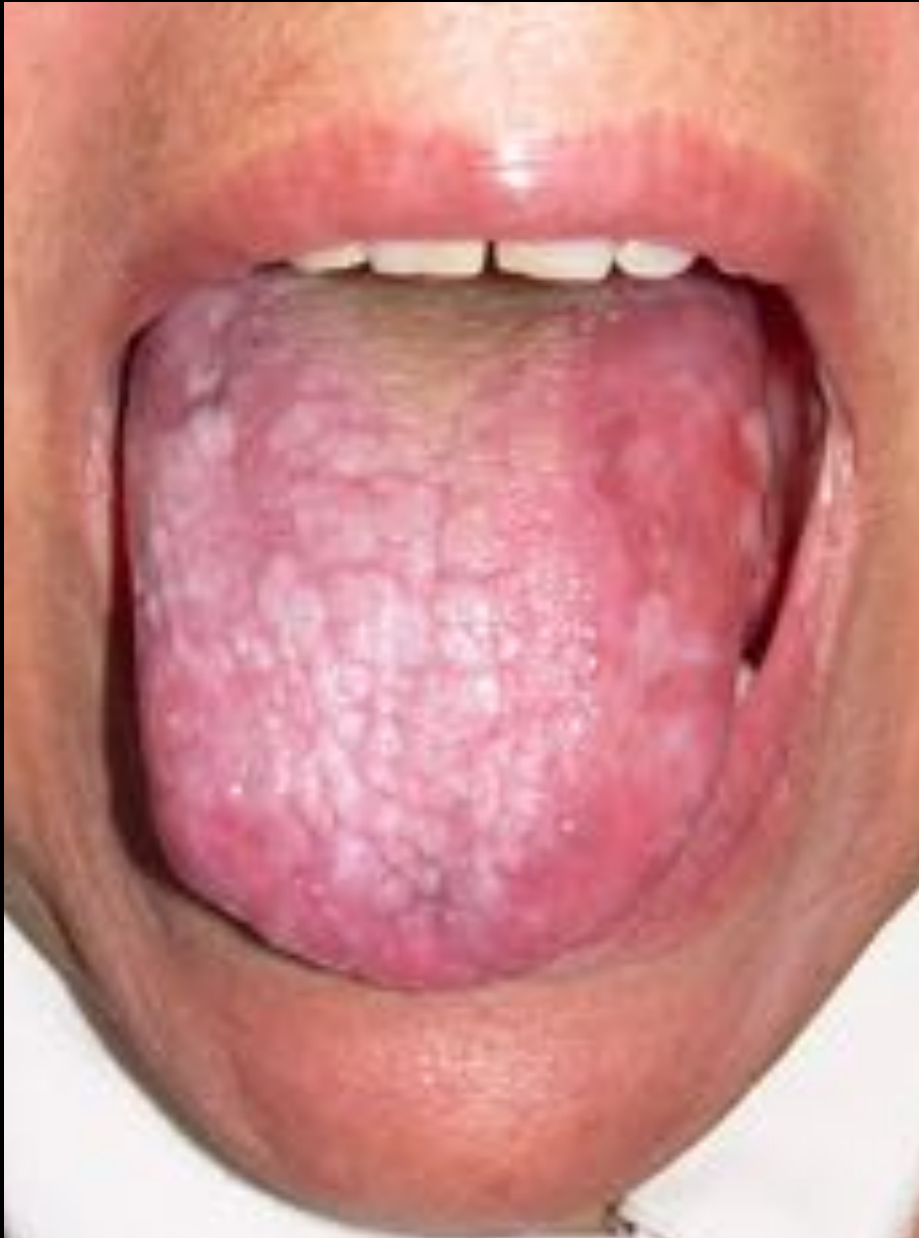

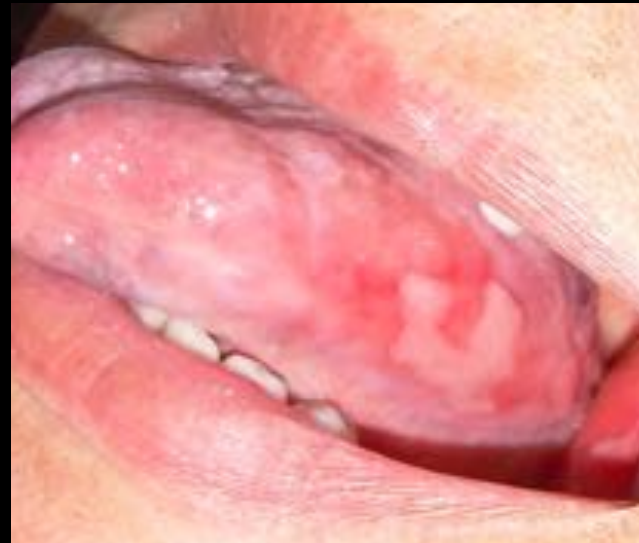

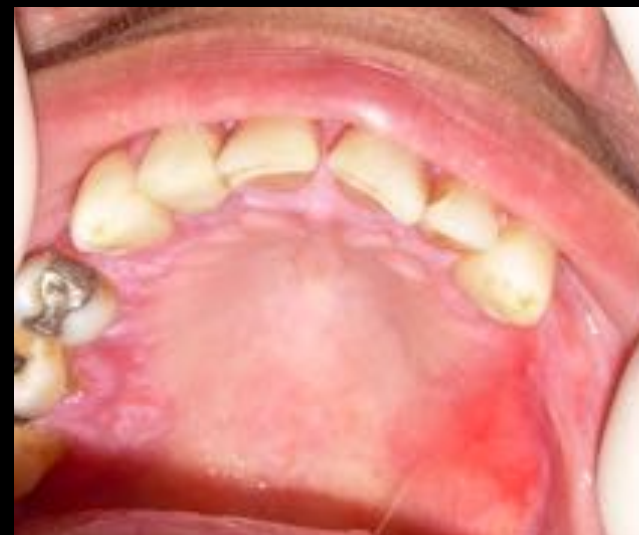

Mujer 31 años, sin antecedentes sistémicos, lesiones
asintomáticas y de 3 años de evolución (sin cambios)

CASO 8



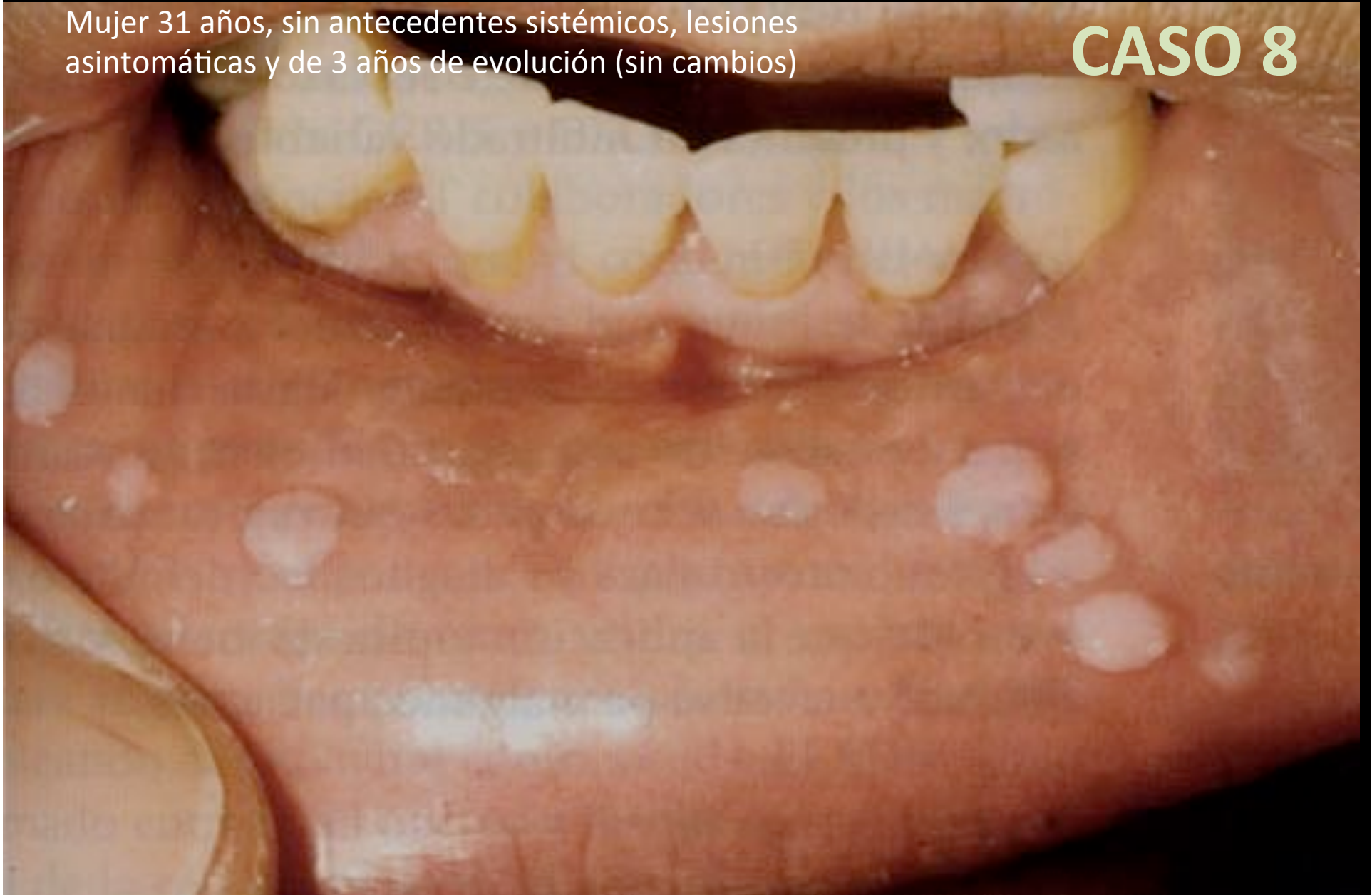

Hombre 65 años de edad. Lesiones asintomáticas. Tiempo de evolución indeterminado.

CASO 9



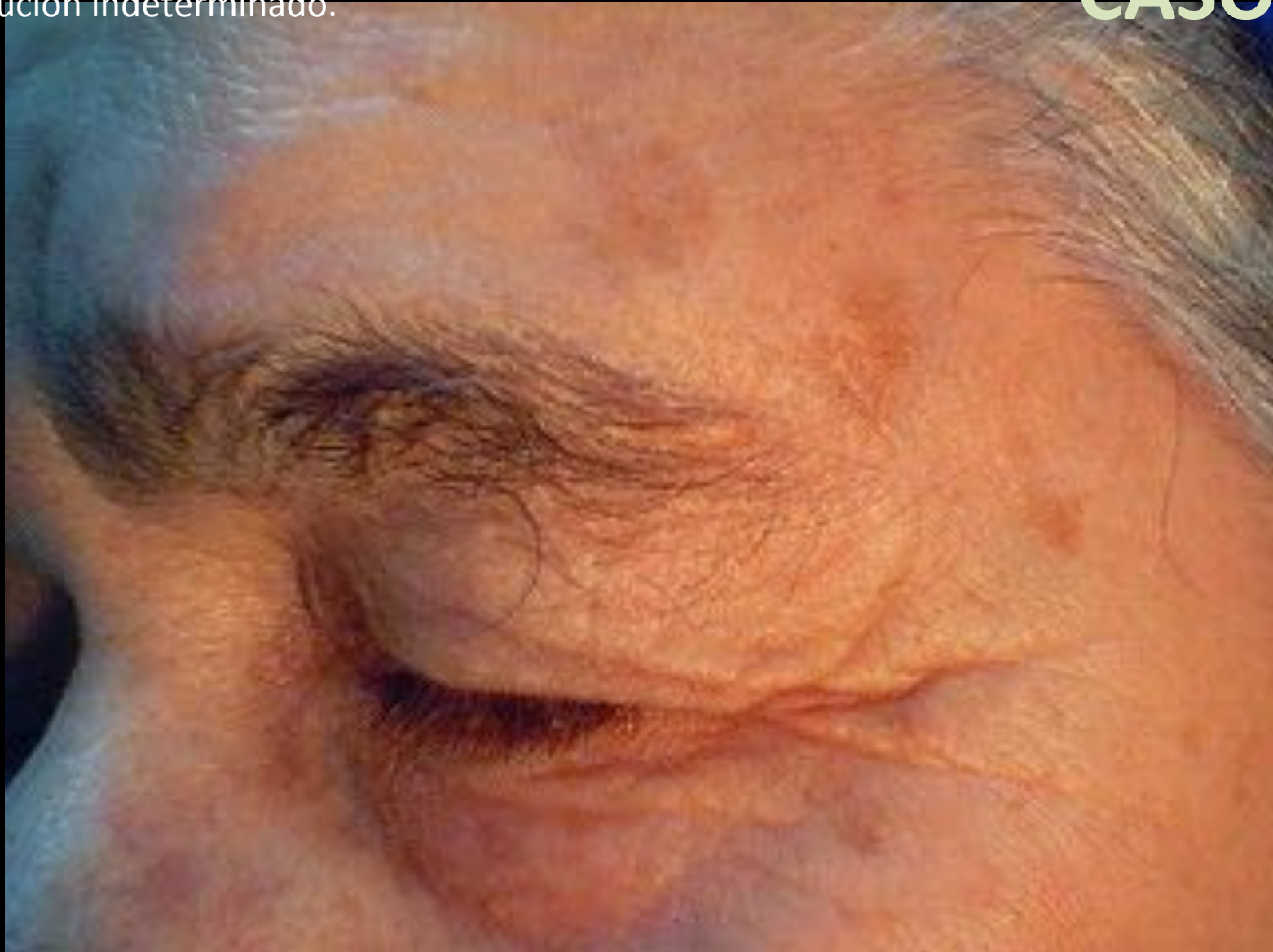

CASO Nº 10



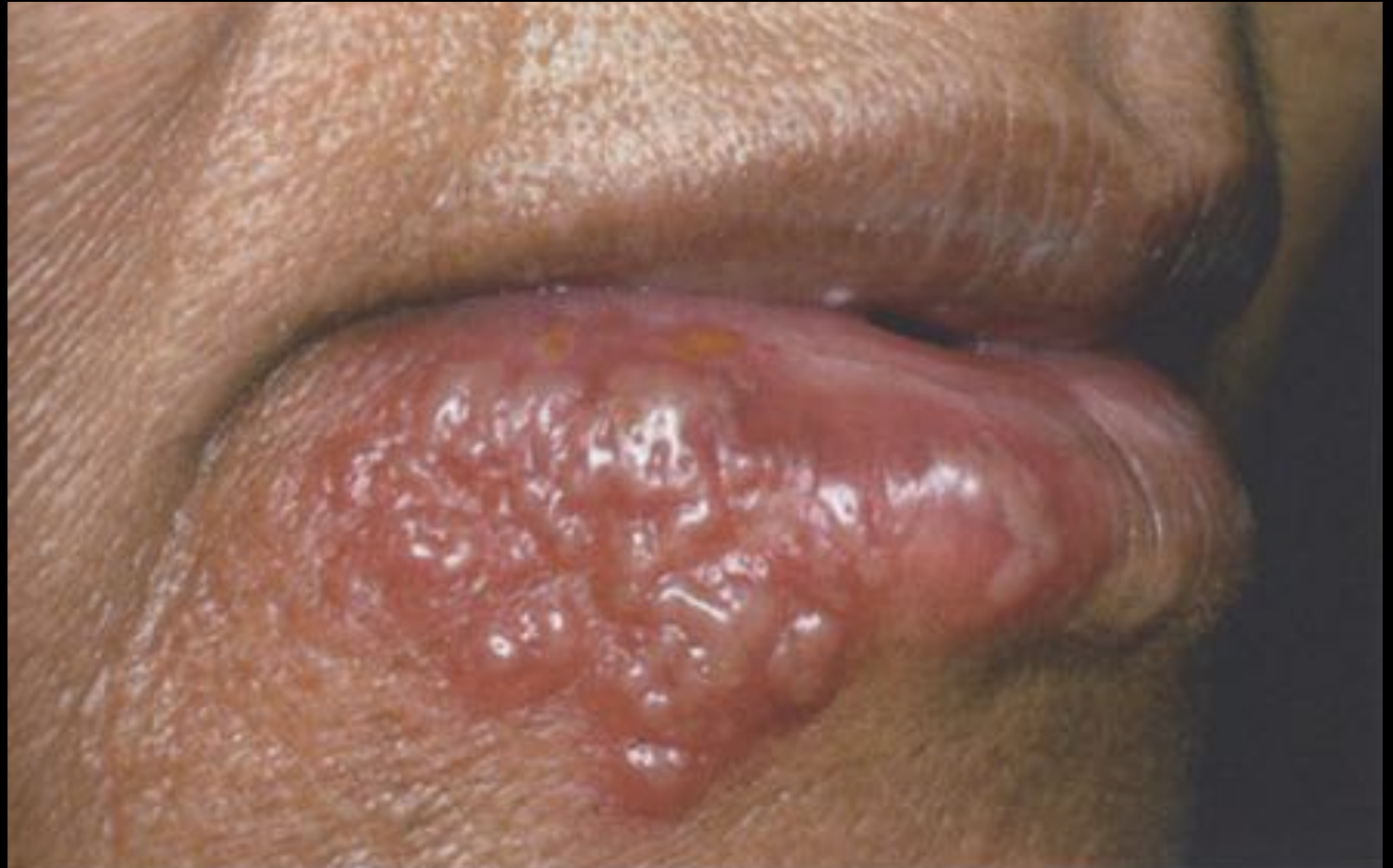

Mujer 32 años, sin antecedentes sistémicos de consideración.
Sensación de ardor y picazón, de 12 horas de evolución.
Han salido lesiones similares en otras partes de la boca, también.

